



Case 15

- A 53-year-old patient
- The patient exposed to shrapnel in the leg which caused a huge physical damage, and Intense inflammatory happened because of diabetic. Doctors were unable to make a dermal graft due to the huge physical damage and inflammation. Several restorative products were applied repeatedly without results. REGEN-D was applied and we had full recovery within a month and a half.
- Attended doctor: Dr. Salam Atmat







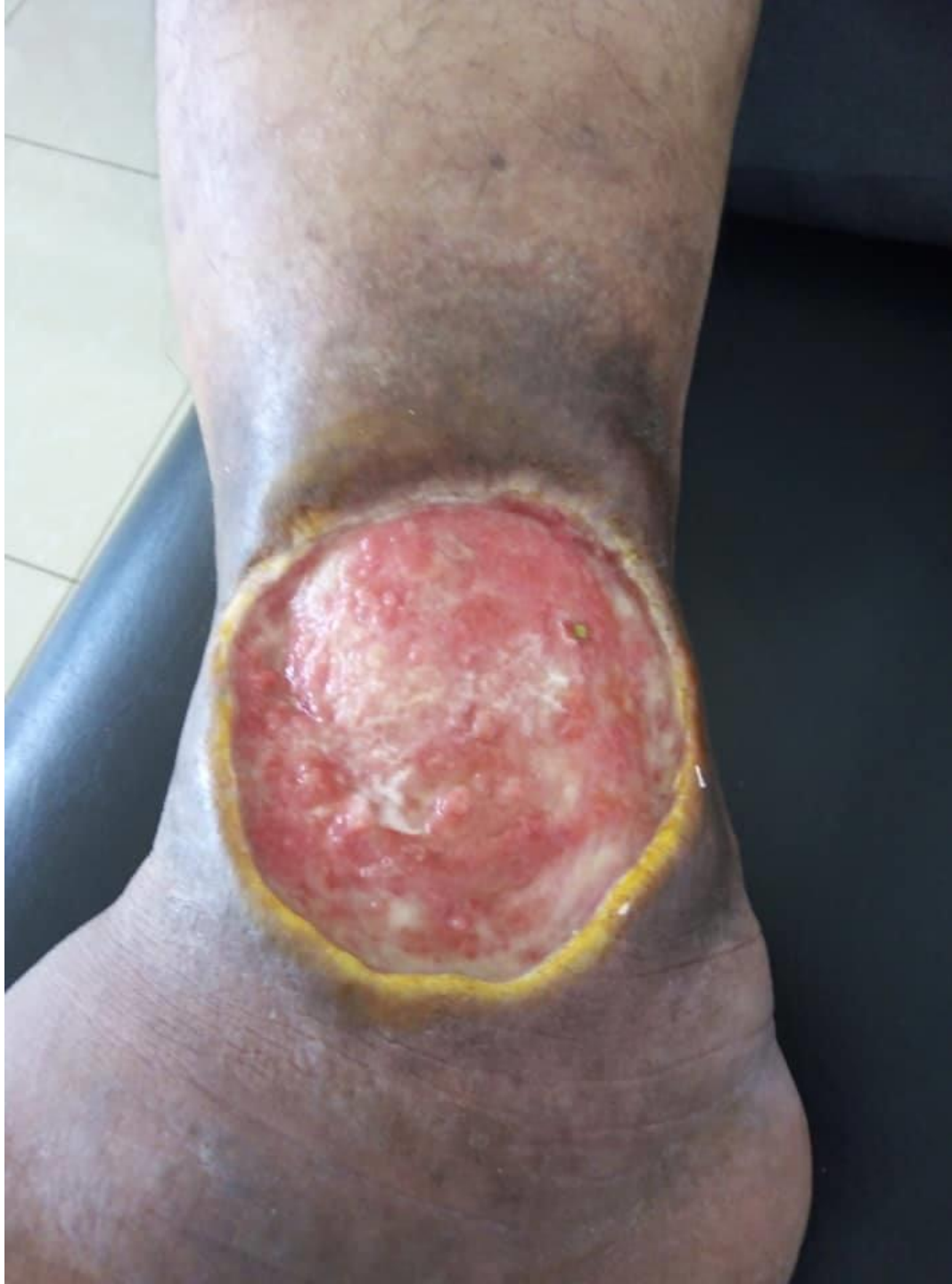

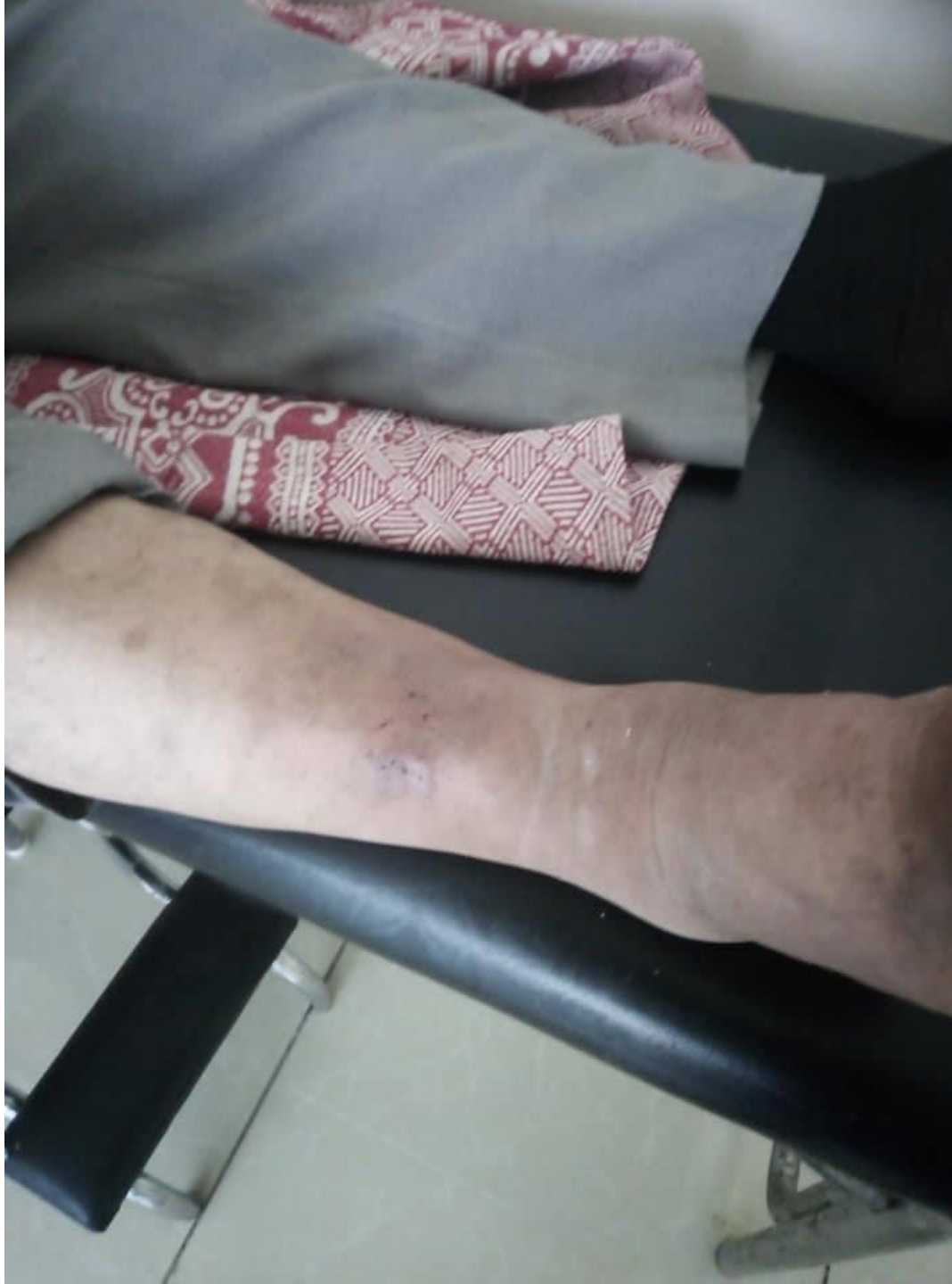

الحالة ١٥ :

عمر المريض: ٥٣ سنة

الحالة: تعرض المريض لشظية في الساق أدت الى ضياع مادي كبير وبسبب السكري حصل التهاب شديد

لم يتمكن الأطباء من إجراء شريحة بسبب الضياع الكبير والالتهاب، كما حاولوا مراراً باستخدام عدة مستحضرات ترميمية دون جدوى.

بعد تطبيق REGEN-D تم الشفاء التام خلال شهر ونصف فقط
الطبيب المعالج: الدكتور سلام أتمت.



