



## Case 2

- An ulcer on the proximal side, and deep ulcer in the base of the hallux of the left foot.
- The patient started to use REGEN-D on 11/3/2018
- Attended doctor: Dr. Basil Al Mwaqaa



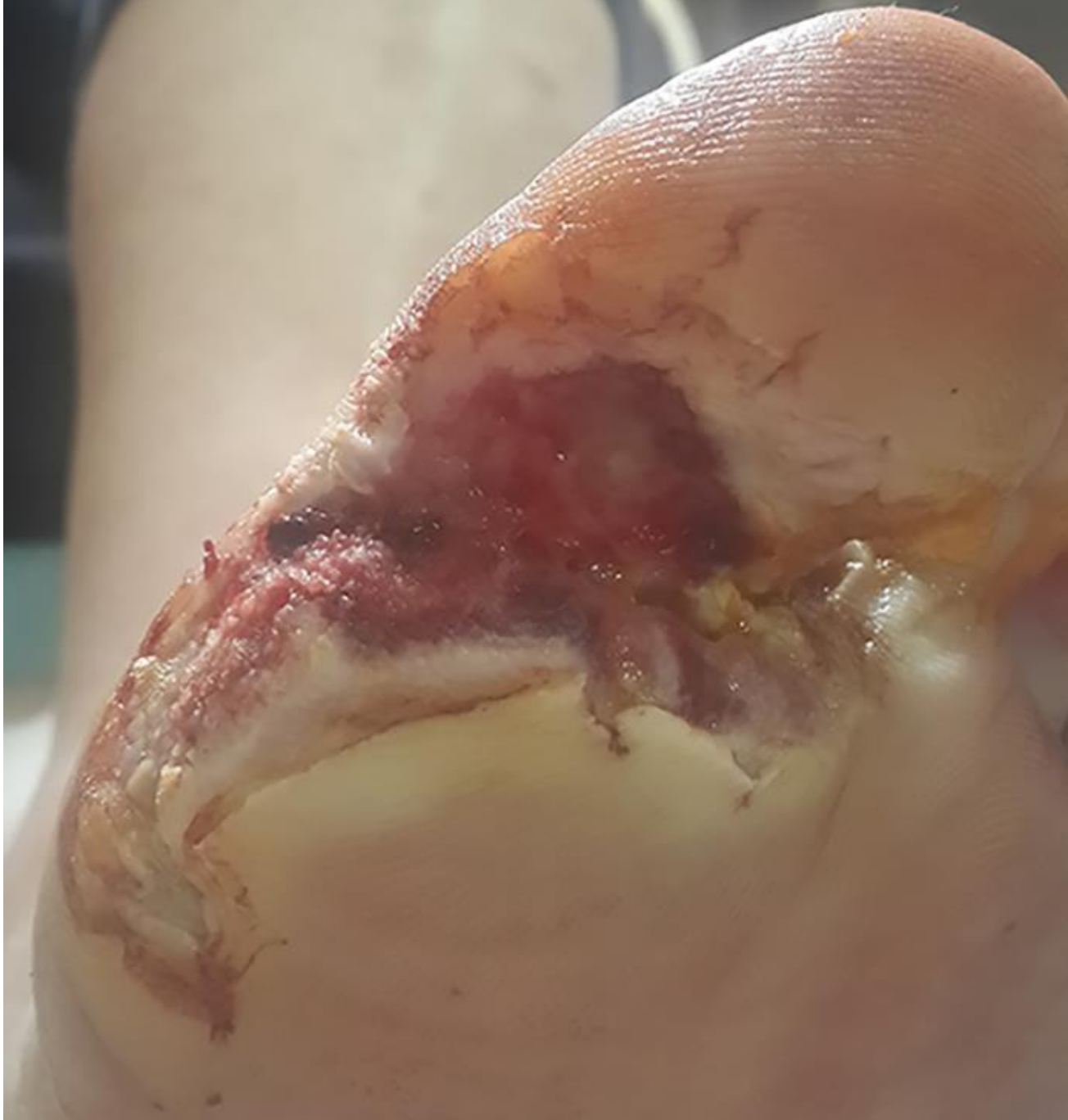

B.M

11/3/2018



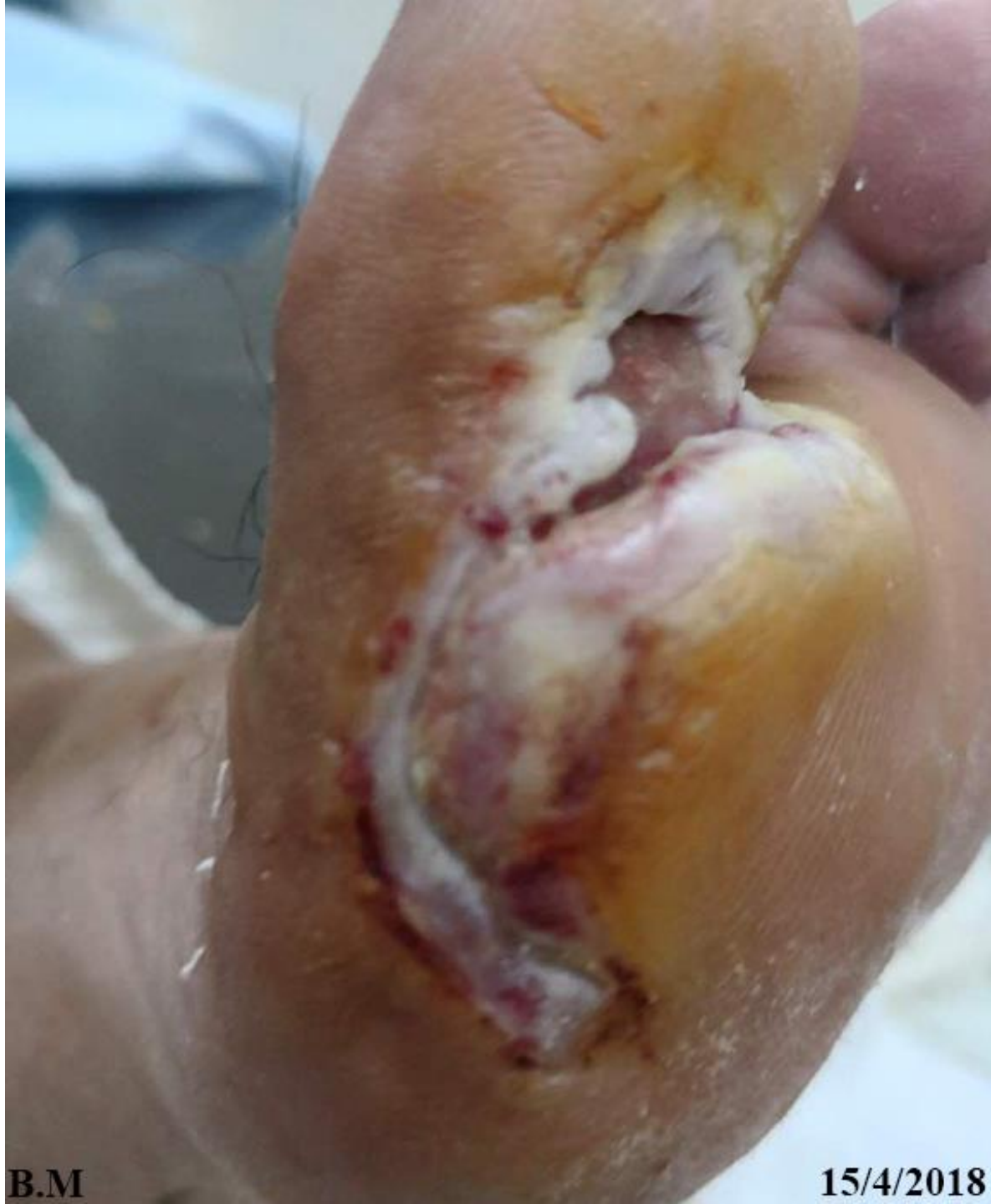

**B.M**

**15/4/2018**



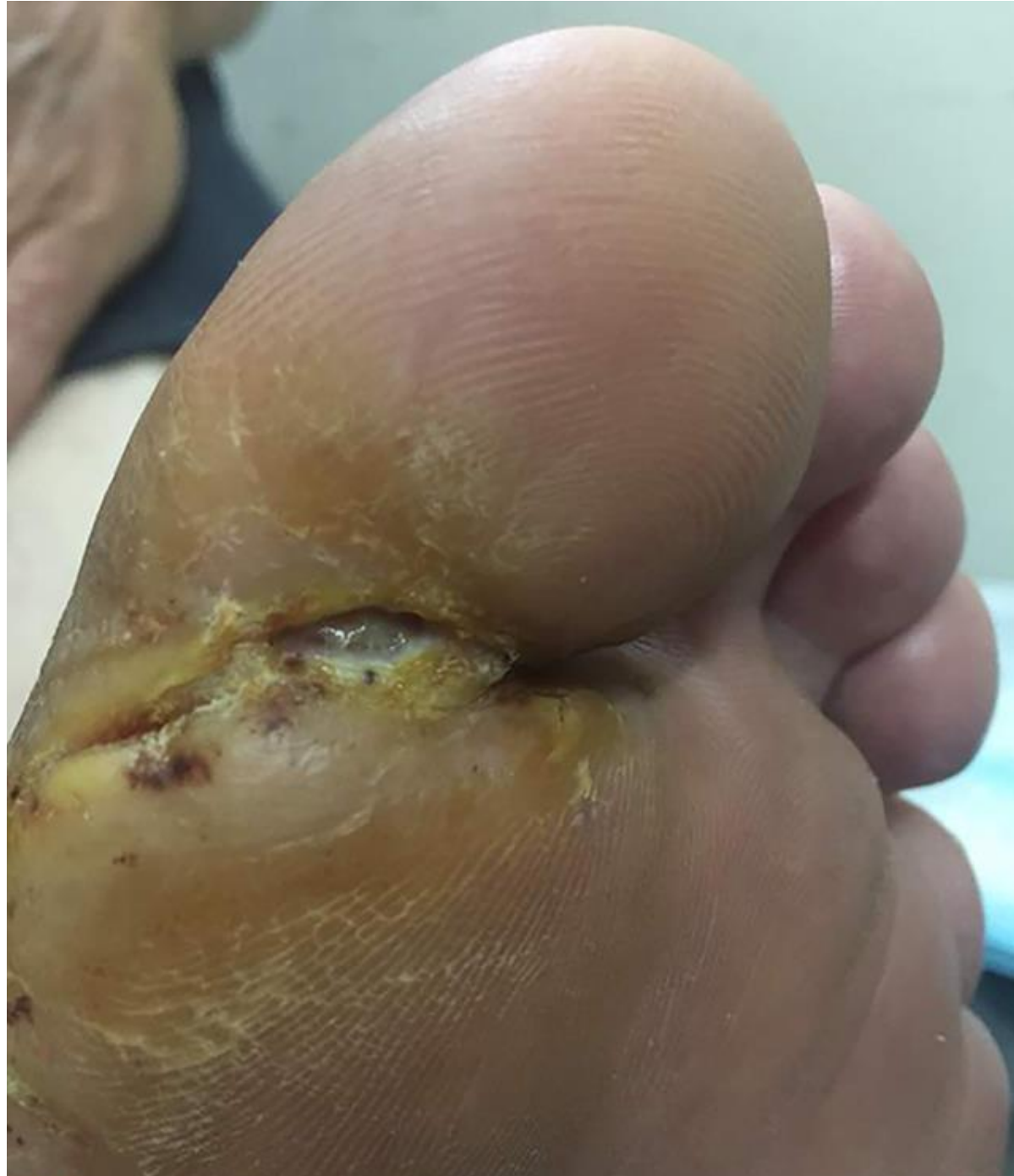

**B.M**

**05/05/2018**



## الحالة 2:

- قرحة في الناحية الأنسية وقرحة عميقة في قاعدة الإبهام في القدم اليسرى
- بدأ المريض بتطبيق REGEN-D بتاريخ 11/3/2018
- الطبيب المعالج الدكتور باسل الموقع



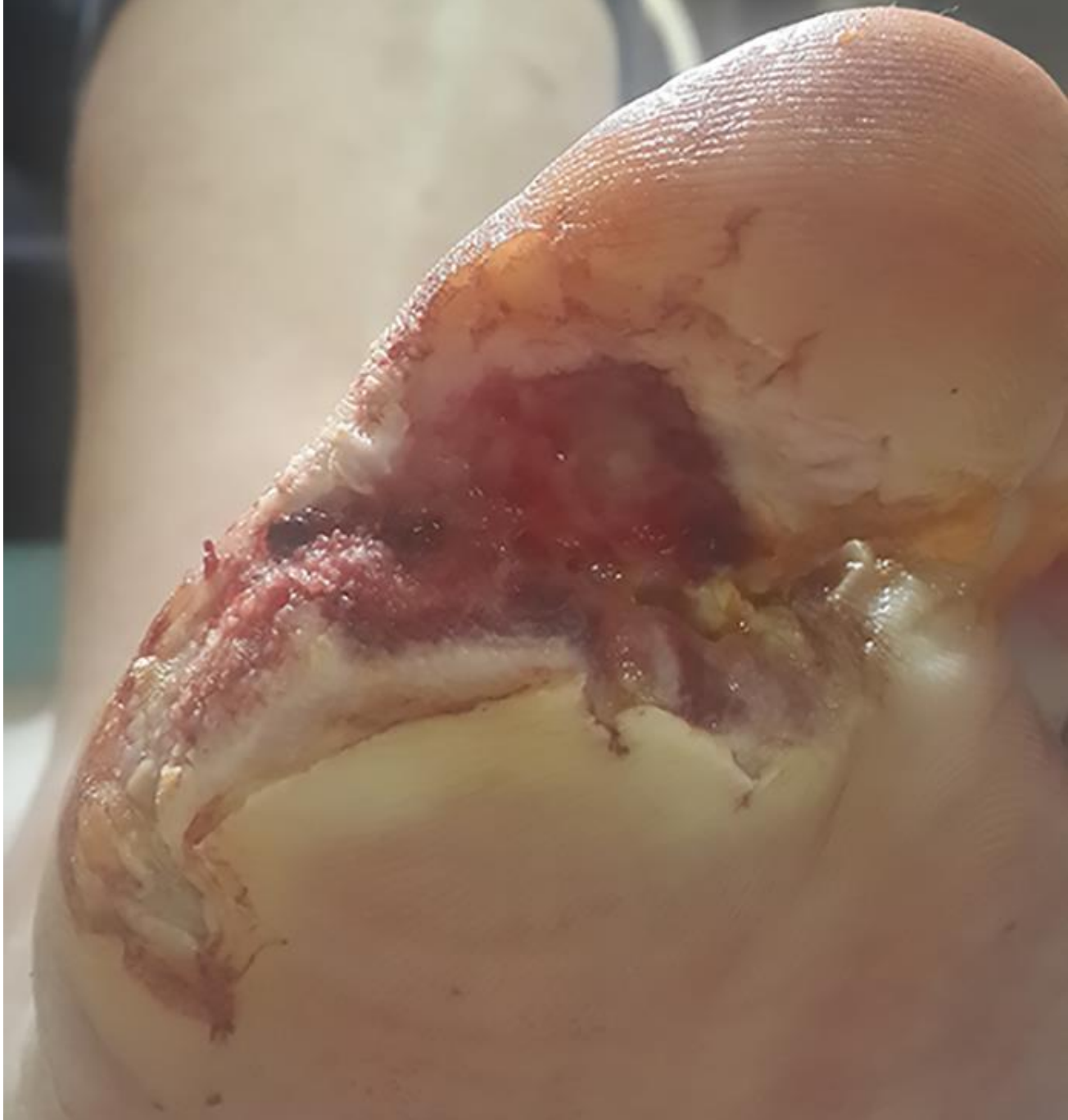

B.M

11/3/2018



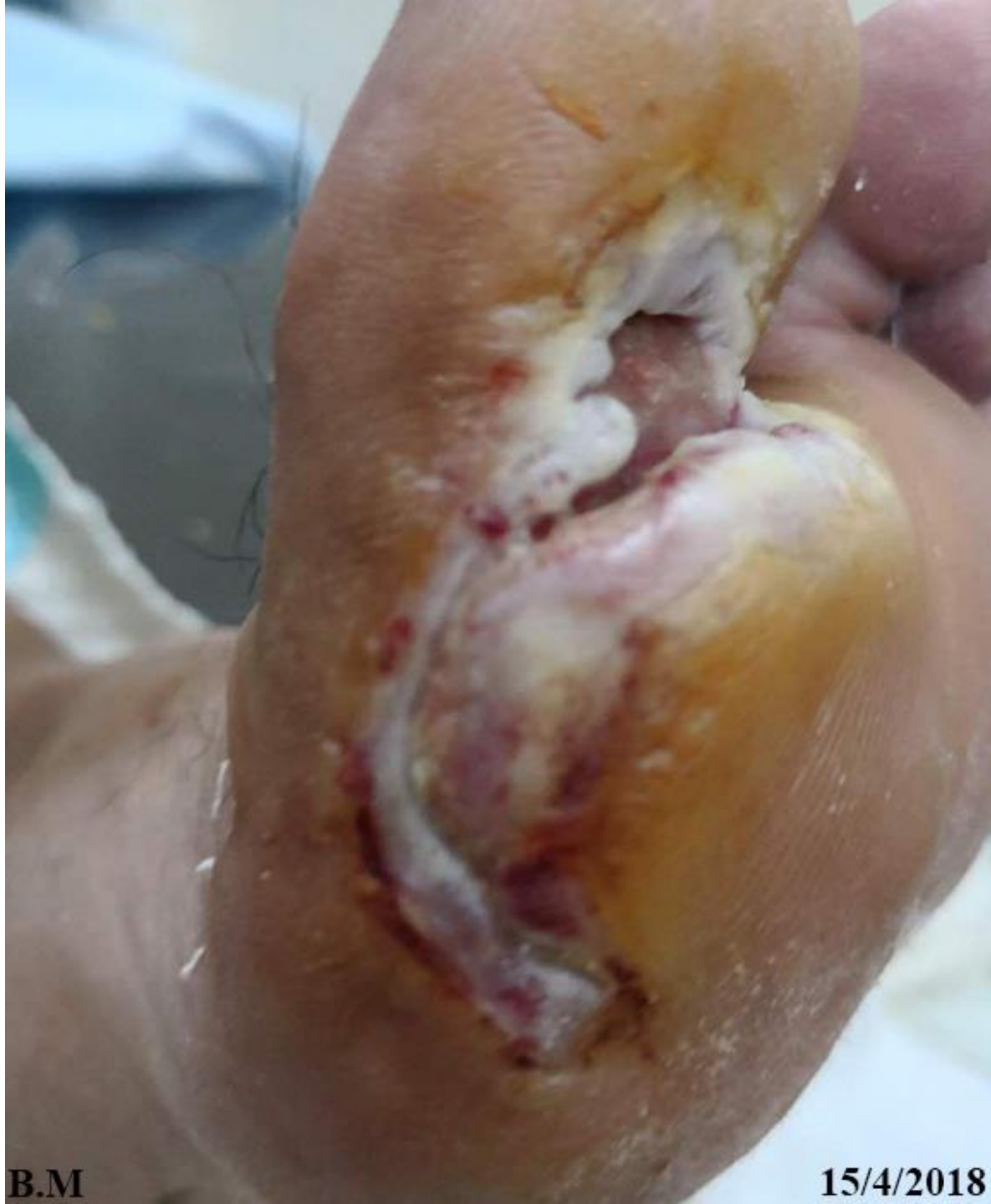

**B.M**

**15/4/2018**



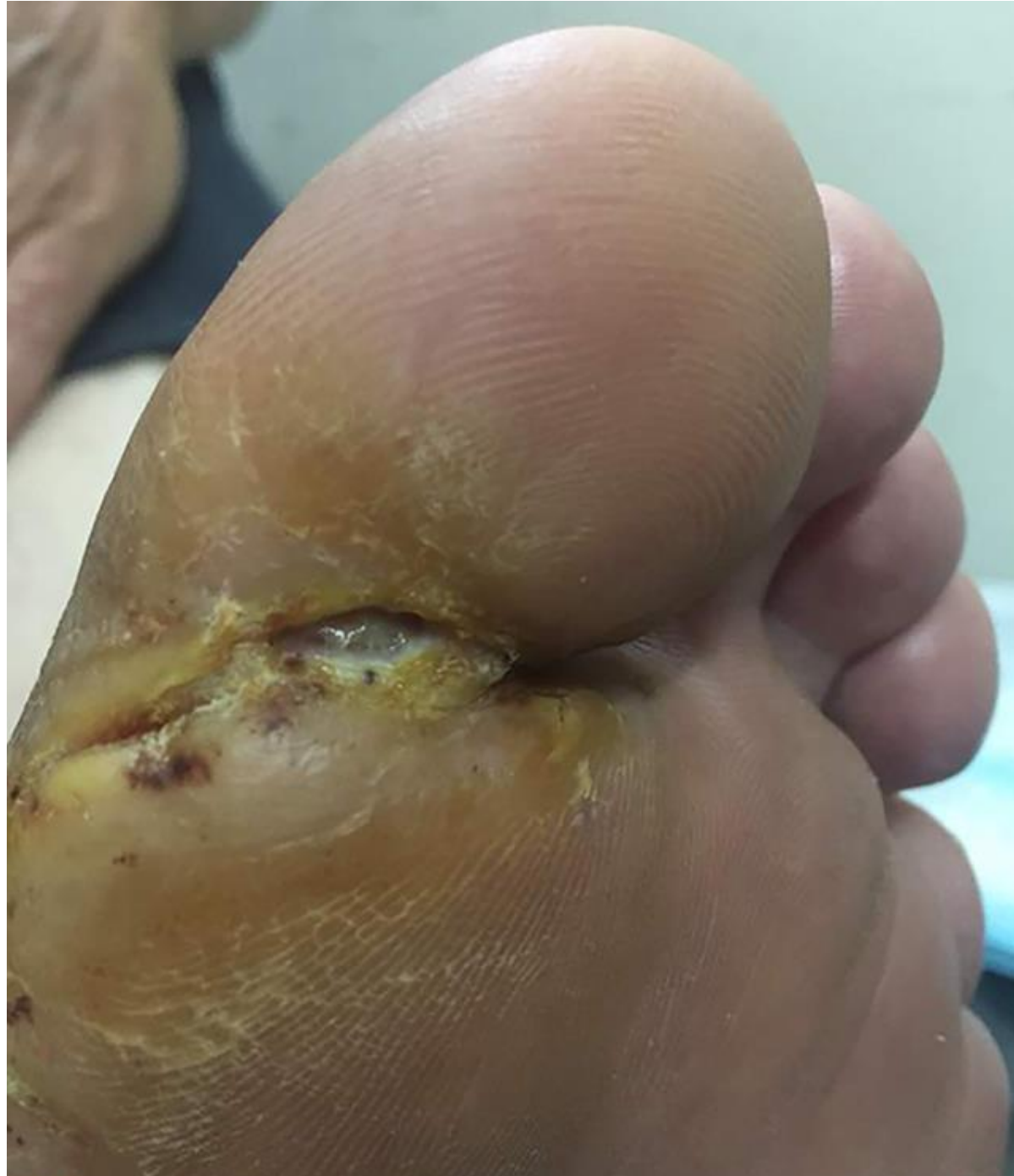

B.M

05/05/2018